plan de coupe 1

1,5, : coupe para-sagittale
d'un E Humain de 18 j (1)
ou de 19 j (5)



2, 6, : coupe para-sagittale
d'un E Humain de 18 j (2)
ou de 19 j (6)

3, 7, coupe para-sagittale
d'un E Humain de 18 j (3)
ou de 19 j (7)



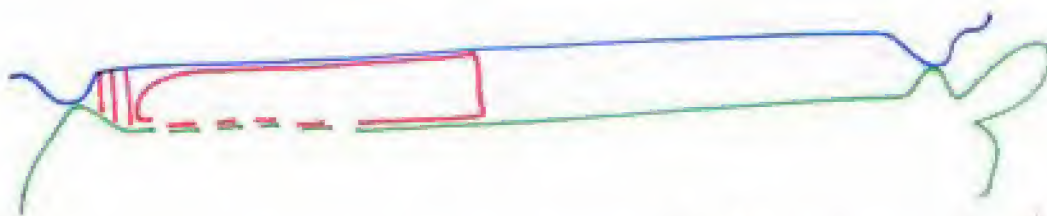

coupe para-sagittale d'un E humain
de 19 j.

Marie
19



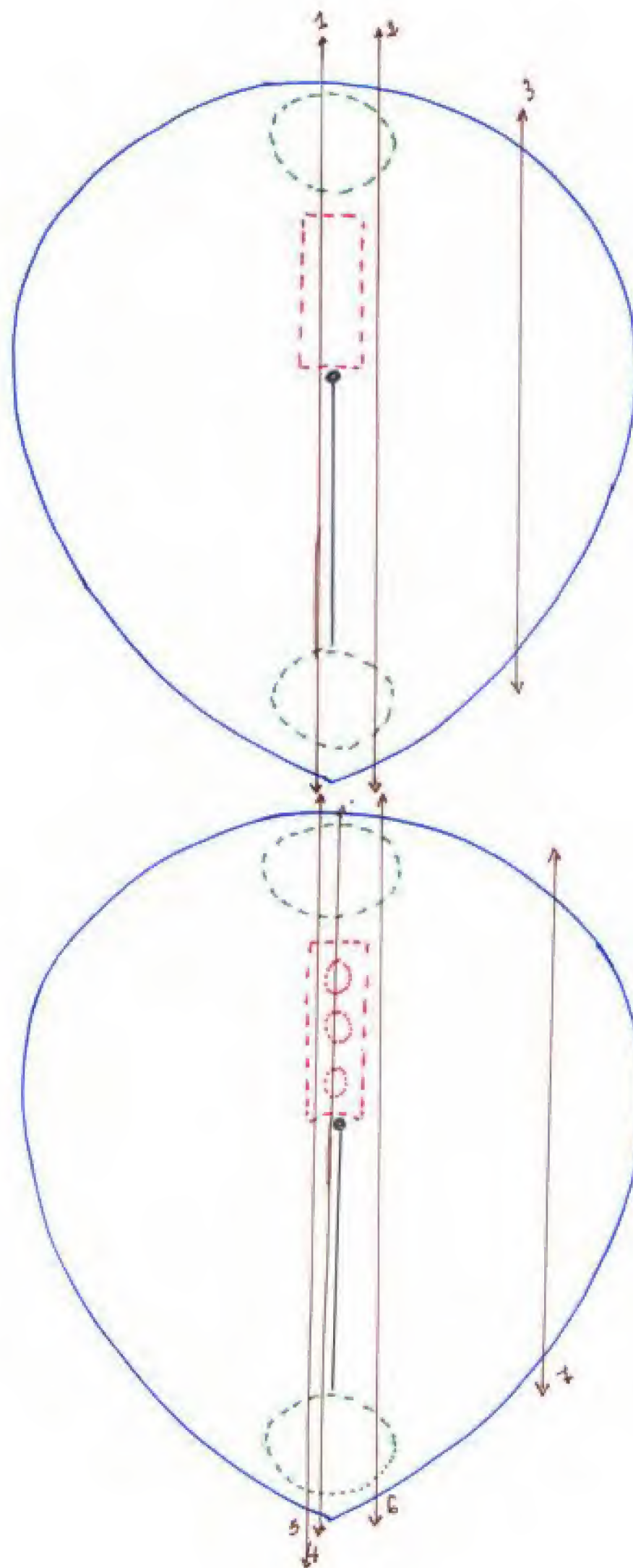

vue dorsale d'un E
Humain de 18j

vue Dorsale d'un E
humain de 19j

Après
18j



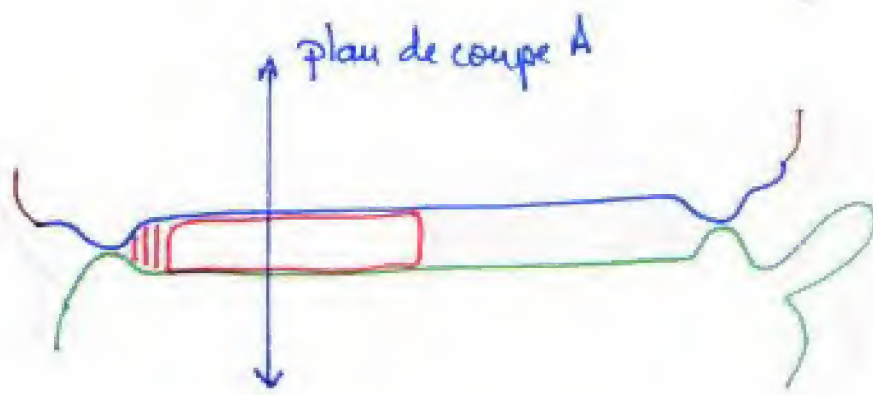

- coupe parasagittale d'1 E. Humain de 18 ou de 19j



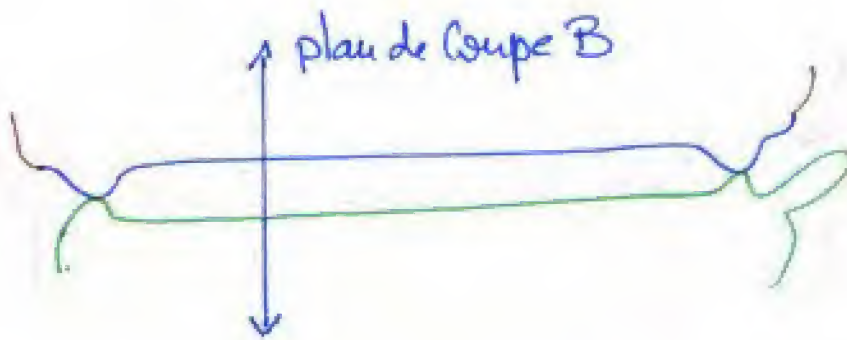

- Idem



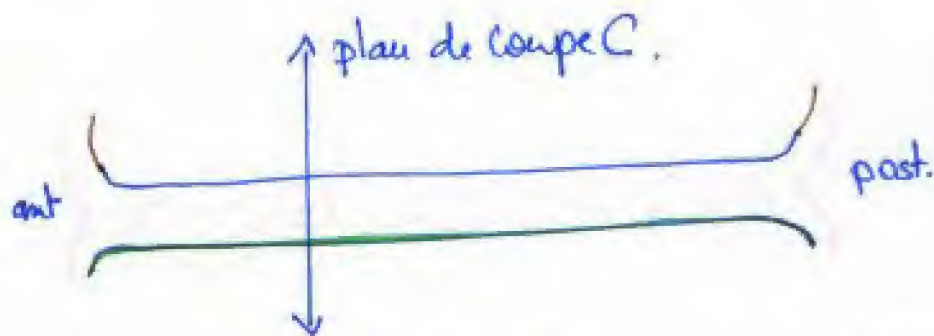

- Idem

R: on obtient les mêmes coupes pour les 03 plans à savoir:



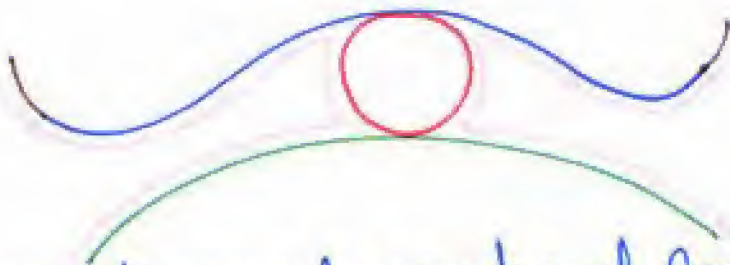

coupe transversale passant par le canal chordal d'1 E Humain de 18j, ou par la portion non fissurée du canal chordal fissuré d'1 E Humain de 19j



coupe transversale passant par la portion fissurée du canal chordal fissuré d'1 E Humain de 19j.

Amir